# Røntgen ventrikkel og duodenum med enkelkontrast

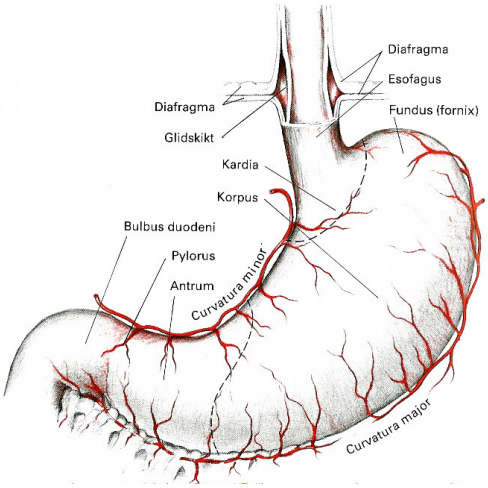


**Indikasjoner** Ikke-kooperererende eller svært lite mobile pasienter
Vurdering av passasje
Postoperative kontroller (anastomoser o.l.)

Ved mistenkt perforasjon eller postoperativ anastomosekontroll skal det brukes vannløselig kontrast.

1. **Tombilde:** Ved mistanke om obstruksjon, perforasjon eller fremmedlegeme
2. Ryggleie, venstre sideleie eller stående
3. Svelger 100 ml kontrast
4. Ryggleie
5. **Bilde 1:** Oesophagus/fundus
6. **Bilde 2:** Ventrikkel
7. Høyre sideleie
8. **Bilde 3:** Ventrikkel og duodenum
9. Ryggleie
10. **Bilde 4:** Duodenum

*K Try / S Weum 07.10.03*