Røntgen colon barn

Utredning Mb Hirschsprung

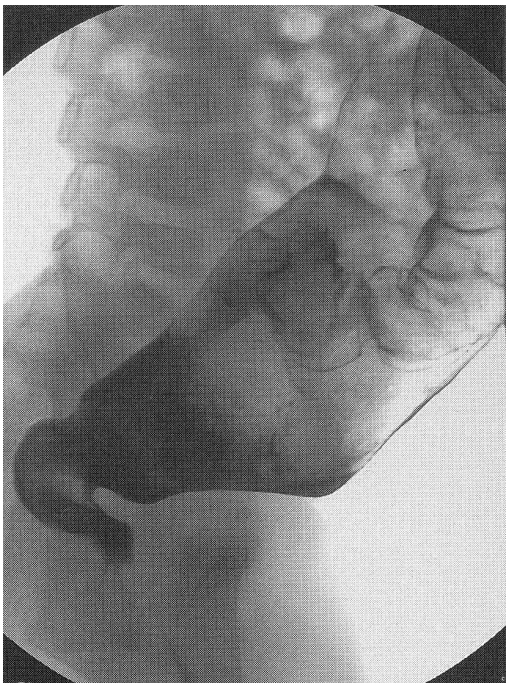

Kontrollpanelene skal være pakket inn med plast før undersøkelsen begynner.

Standard innstilling av gjennomlysning:

Indikasjon Spørsmål om Mb Hirschsprung

Barnet skal ikke gjennomgå tømningsregime før undersøkelsen.

1. Venstre sideleie
2. Foleykateter i rectum – ballongen skal ikke blåses opp
3. Spissen av kateteret kan smøres med bariumpasta for å visualisere analkanalen (i mangel av bariumpasta kan man blande vaselin og Mixobar pulver)
4. Nates plastres sammen for å fiksere kateteret
5. Forsiktig kontrastfylning
6. Fylningsbilde rectum side (tom ampulle og konus ved Mb Hirschsprung)
7. Ved kontrahert distale colon må man fylle kontrast til man kommer over i mer dilatert tarmsegment proksimalt.
8. Ved annen obstipasjon er som regel ampullen full og dilatert ned til anus, undersøkelsen kan da avsluttes.

K Try / S Weum 03.06.04